



VIII Konferencja Naukowo-Szkoleniowa
POWIKŁANIA W CHIRURGII NACZYNIOWEJ I ENDOWASKULARNEJ
RAMOWY PROGRAM KONFERENCJI

Dzień 1 – Piątek, 6 marzec 2026

9:45 - 10:00 Otwarcie konferencji prof. dr hab. n. med. Walerian Staszkiwicz, dr n. med. Włodzimierz Hendiger

10:00 - 11:30 Sesja I – EVAR – i co dalej? Aorta brzuszna: przeciek, migracja, katastrofa.

1. EVAR – czy mniej rzeczywiście znaczy więcej?
2. Przeciek typu II z powiększaniem worka tętniaka.
3. Przeciek typu III po FEVAR a rola właściwego doboru komponentów.
4. Ostry przeciek typu IA jako bezpośrednia przyczyna pęknięcia tętniaka.
5. Progresja worka tętniaka po migracji stentgraftu.
6. Niedrożność aorty po EVAR i skuteczna rewaskularyzacja przeszczepem pachowo-dwuudowym.

11:30 - 12:00 Przerwa kawowa

12:00 - 13:30 Sesja II - Aorta piersiowa i łuk: planowanie kontra rzeczywistość.

1. Pęknięcie łuku aorty podczas TEVAR – analiza przypadku i strategia prewencji.
2. Zaklinowanie przewodnika, błędy planowania i ich konsekwencje.
3. Niedopasowanie systemu wprowadzającego, sytuacja awaryjna podczas debranchingu.
4. Rozwarstwienie typu B po EVAR.
5. Złożone leczenie późnych powikłań po operacji aorty wstępującej.
6. Fenestracja laserowa w TEVAR, powikłana urazem tętnicy ramiennej.

13:30 - 15:30 Przerwa lunchowa

15:30 - 17:00 Sesja III – Zakażenia protez i stentgraftów, rekonstrukcje.

1. Zakażony tętniak aorty leczony wewnątrznaczyniowo – ryzyko i korzyści.
2. Zaawansowane leczenie infekcji protezy aortalno-udowej.
3. Rekonstrukcja pomostu biodrowo-udowego z użyciem protezy biologicznej po EVAR.
4. Zastosowanie macierzy zewnątrzkomórkowej w zakażonym polu operacyjnym – doświadczenia własne.
5. Pęknięcie łąty z osierdzia po usunięciu zakażonej protezy.
6. Przetoka aortalno-jelitowa po leczeniu BEVAR.

17:00 - 17:30 Dyskusja i podsumowanie dnia.



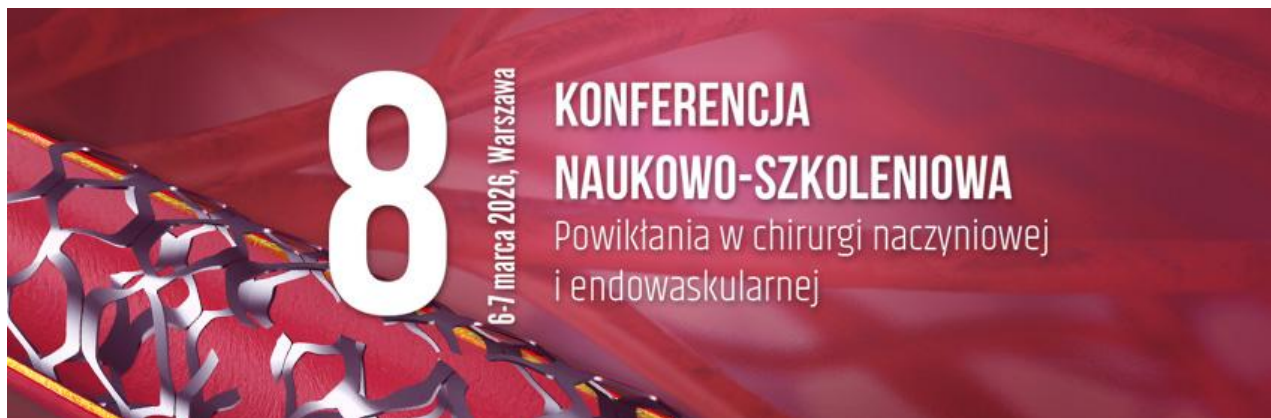

Dzień 2 – Sobota, 7 marzec 2026

8:00 - 9:30 Sesja IV - Powikłania szyjne i dogłowe

1. Stentowanie ICA powikłane rozwarstwieniem CCA .
2. Migracja stentu po CAS i jej konsekwencje kliniczne.
3. Tętniak rzekomy CCA jako odległe powikłanie stentu meshowego.
4. Udar po CEA – analiza błędów w diagnostyce i leczeniu.
5. Powikłania embolizacji przyzwojaka kłębka szyjnego.
6. Oderwanie wewnątrzkrętkowego odcinka CCA – dylemat terapeutyczny

9:30 - 10:00 Przerwa kawowa

10:00 - 11:30 Sesja V - Dostęp naczyniowy i urazy jatrogenne.

Złe planowanie to początek powikłania.

1. Wklucie do t. podobojczykowej i endowaskularne postępowanie naprawcze.
2. Jatrogenne uszkodzenie tętnicy i żyły podobojczykowej.
3. Wypchnięcie systemu zamykającego (AngioSeal).
4. Uraz tętnicy biodrowej podczas rekanalizacji.
5. Leczenie endowaskularne urazu tętnicy udowej po wymianie stawu biodrowego.
6. Krwawienie z tętnicy biodrowej podczas manipulacji przewodnikiem.

11:30 - 13:30 Przerwa kawowa

13:30 - 15:00 Sesja VI – Powikłania żylne i malformacje naczyniowe.

1. Zatorowość płucna po leczeniu niewydolności żylnej miednicy.
2. Nawrotowa niedrożność żyły ramienno-głowej po elektrodach.
3. Malformacja tętniczo-żylna skroniowo-ciemieniowa.
4. Migracja embolizatu z żyły jajnikowej.
5. Zakrzepica ujścia VSM po małoinwazyjnym leczeniu żylaków.
6. Martwica uda po leczeniu niedrożności żylną biodrowo-udowej

15:00 - 15:30 Przerwa kawowa

15:30 - 17:30 Sesja VII – Trudne przypadki i efekt domina. Reoperacje po leczeniu endowaskularnym.

1. Wypadanie brancha nerkowego.
2. Kiedy jeden błąd powoduje kolejne.
3. Przypadkowy pełny debranching łuku aorty.
4. Kaskada niepowodzeń w prostej niedrożności tętnicy podobojczykowej.
5. Przegrana na starcie, powikłanie dostępu.
6. Powikłane leczenie malformacji z powodu masywnego krwawienia.

17:30 Zakończenie konferencji