



VIII Konferencja Naukowo-Szkoleniowa

POWIKŁANIA W CHIRURGII NACZYNIOWEJ I ENDOWASKULARNEJ

RAMOWY PROGRAM KONFERENCJI

Dzień 1 – Piątek, 6 marzec 2026

8:45 - 9:00 **Otwarcie konferencji** prof. dr hab. n. med. Walerian Staszekiewicz, dr n. med. Włodzimierz Hendiger

9:00 - 10:45 **Sesja I – Dostępny naczyniowy i urazy jatrogenne.**

Złe planowanie to początek powikłania.

Prowadzący: Marek Maruszyński, Krzysztof Bojakowski, Sławomir Nazarewski, Michał Sojka

9:00-9:15 Karuzela zdarzeń - dynamiczna historia o operacjach jednej tętnicy - **Jakub Kaczmarek**

9:15-9:30 Kaskada zdarzeń niepożądanych czyli wielochorobowość jako jeden z czynników - predykcyjnych występowania powikłań pooperacyjnych. - **Sylwia Barańska**

9:30- 9:45 Od klasyki, przez endo, po amputację. Lepsze wrogiem dobrego - **Bartłomiej Antoń**

9:45-10:00 Udar, którego nie było? – ostra neurotoksyczność i deficyty neurologiczne po embolizacji malformacji naczyniowej alkoholem etylowym jako manifestacja przetrwałego otworu owalnego (PFO) - **Mateusz Szybka**

10:00-10:15 Uwięziona koszulka prowadząca w tętnicy promieniowej i ramiennej - **Siavash Świeczkowski-Feiz**

10:15-10:30 Oderwanie tętnicy biodrowej zewnętrznej podczas implantacji stentografu piersiowego – **Karol Buszkiewicz**

10:30-10:45 Czy zabiegi wewnątrznaczyniowe zawsze są małoinwazyjne? Zgon chorej po angioplastyce t. biodrowej i udowej powierzchownej – **Piotr Wolak**

10:45 – 11:15 Przerwa kawowa



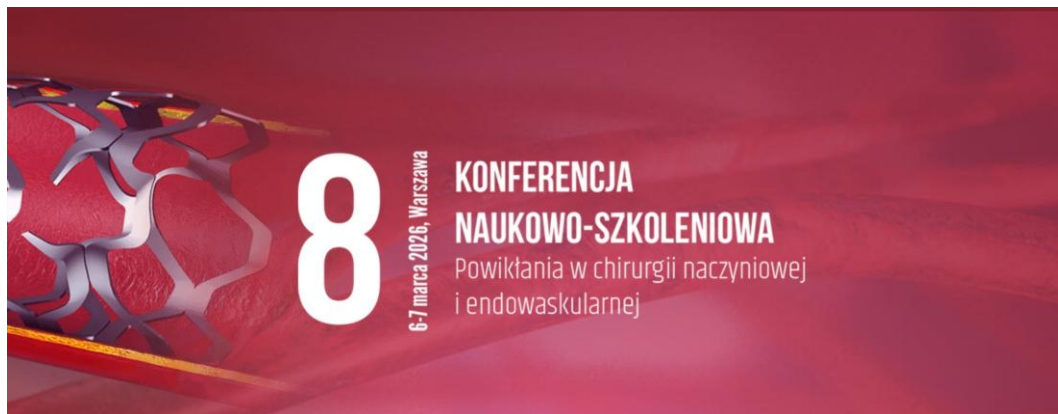

11:15-13:15 Sesja II - Tętnice szyjne, łuku aorty, kończyn. Powikłania żyłne, malformacje naczyniowe, embolizacje.

Prowadzący: Piotr Andziak, Paweł Maga, Radosław Pietura, Michał Goran Stanisic

- 11:15-11:30** Zaburzenia połykania jako manifestacja problemu naczyniowego - **Mirosław Dziekiewicz**
- 11:30-11:45** Powikłania neurologiczne po embolizacji MSK? - **Radosław Pietura**
- 11:45-12:00** Angioplastyka objawowego zwężenia t. szyjnej wewnętrznej powikłana długoodcinkowym rozwarstwieniem ściany jej wewnątrczaszkowego odcinka - **Rafał Maciąg**
- 12:00-12:15** Czasowa niedrożność tętnicy szyjnej wewnętrznej w czasie wewnątrznaczyniowej korekcji złożonej patologii tętnicy szyjnej wewnętrznej - **Dariusz Szewczyk**
- 12:15-12:30** Rozległa zakrzepica biodrowo - udowa będąca powikłaniem po EVLT, leczona trombekcją wewnątrznaczyniową - **Piotr Janik**
- 12:30-12:45** Potencjalnie śmiertelne powikłanie w leczeniu zespołu żyły głównej górnej - **Jan Sobstyl**
- 12:45-13:00** Poważne powikłania mechaniczne i infekcyjne po kaniulacji żyły udowej u pacjenta z ciężkim przebieg COVID-19 - **Radosław Jaworowski**
- 13:00-13:15** AI w radiodiagnostyce - Wykład sponsorowany 

13:15 – 13:45 Przerwa kawowa

13:45-15:30 Sesja III – Aorta cz. I Aorta piersiowa i brzuszna: planowanie kontra rzeczywistość.

Prowadzący: Piotr Myrcha, Tomasz Jakimowicz, Piotr Gutowski, Rafał Maciąg

- 13:45-14:00** EL I B u pacjenta z nerką podkowiastą po EVAR. Rekonstrukcja z zachowaniem tt nerkowych dodatkowych - **Piotr Gutowski**
- 14:00-14:15** TEVAR in TEVAR-implantacja stentgraftu piersiowego w miejsce rozszczelnionego stentgraftu piersiowego - **Andrzej Płoński**
- 14:15-14:30** Urywany Pig, tip i wypalona dziura - **Arkadiusz Kazimierczak**
- 14:30-14:45** Wrzód drążący aorty zstępującej wtórny do zapalenia krążka międzykręgowego i trzonów kręgów - **Jakub Brzeziński**



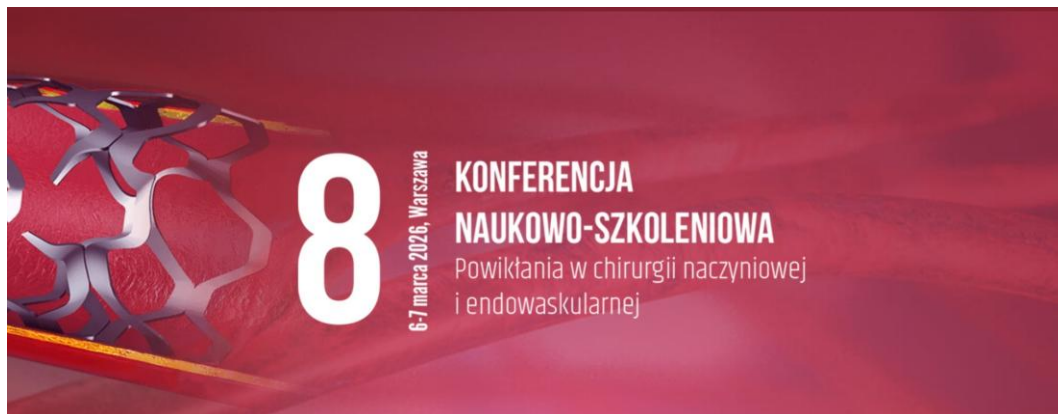

- 14:45-15:00** Przeciek IIIb po implantacji stentgraftu T-Branch z powodu pękniętego tętniaka okołonerkowego powikłany ponownym pęknięciem tętniaka - **Konrad Woronowicz**
- 15:00-15:15** Rozwarstwienie wsteczne typu a jako powikłanie wewnątrznaczyniowego zaopatrzenia owrzodzenia drążącego aorty stepującej - **Adrian Karacz**
- 15:15-15:30** Niedokrwienie lewej półkuli mózgu po implantacji stentgraftu do łuku aorty spowodowane progresją rozwarstwienia t. szyjnej wspólnej - **Rafał Maciąg**

15:30-16:15 Lunch

16:15–18:00 Sesja IV - Aorta cz.II Trudne sytuacje, odległe powikłania, zakażenia.

Prowadzący: Piotr Kasprzak, Piotr Szopiński, Tomasz Jakimowicz, Arkadiusz Kazimierczak

- 16:15-16:30** Zaopatrzenie przecieku IIIB u pacjenta z przewlekłą niewydolnością nerek z zastosowaniem angiografii CO2 - **Maciej Jedliński**
- 16:30-16:45** Mykotyczny tętniak aorty brzusznej: diagnostyczne wyzwania i powikłania wynikające z leczenia endowaskularnego - **Tomasz Siewniak**
- 16:45-17:00** Przetoka biodrowo-esicza jako powikłanie późne po EVAR - **Weronika Niewiarowska**
- 17:00-17:15** Długoterminowe przeżycie chorego z licznymi powikłaniami po rozległym leczeniu endowaskularnym aorty - **Maciej Antkiewicz**
- 17:15-17:30** Złamany „Chińczyk” - **Arkadiusz Kazimierczak**
- 17:30-17:45** VAC-stent w leczeniu przetoki aortalno-przełykowej po TEVAR - **Marek Durakiewicz**
- 17:45-18:00** **Prezentacja ekspercka-** Leczenie powikłań zaczyna się przy pierwszej operacji - **Prof. dr hab. n. med. Piotr Kasprzak**

18:00-18:05 Podsumowanie dnia



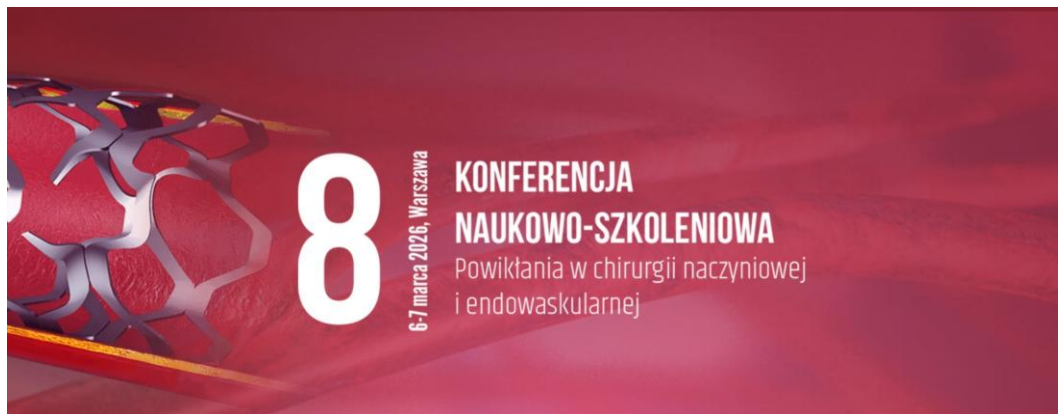

Dzień 2 – Sobota, 7 marzec 2026

8:00 - 9:30 Sesja V - Aorta cz. III– CERAB. Nowe zabiegi, nowe wyzwania.

Prowadzący: Grzegorz Oszkinis, Piotr Terlecki, Tomasz Urbanek, Piotr Słowiński,

8:00-8:15 Przyczynek do operacyjnego leczenia zakażenia po EVAR - **Marek Durakiewicz**

8:15-8:30 Niekorzystne następstwa modyfikacji planu zabiegowego podczas procedury CERAB – lekcja na przyszłość - **Piotr Zydlewski**

8:30-8:45 Pęknięcie aorty brzusznej w trakcie jej wewnątrznaczyniowego udrażniania techniką CERAB - **Michał Sojka**

8:45-9:00 CERAB w zmianach złożonych TASC D: Czy technika minimalnie inwazyjna zawsze oznacza mniejsze ryzyko? Przykład ciężkiego powikłania - **Izabela Taranta**

9:00-9:15 Gdy jedna z osi biodrowych podczas procedury CERAB jest "nie do pokonania"- **Jakub Buczek**

9:15-9:30 Od CERAB do pomostowania: Analiza przypadku ilustrująca ograniczenia wewnątrznaczyniowego leczenia zaawansowanych zmian aortalno-biodrowych – **Izabela Taranta**

9:30-9:45 Tre FEVAR Cases with CE Mark Bridging Stents Experience and Tips – **Ioannis Passaloglou**

Wykład sponsorowany



9:45 – 10:15 Przerwa kawowa



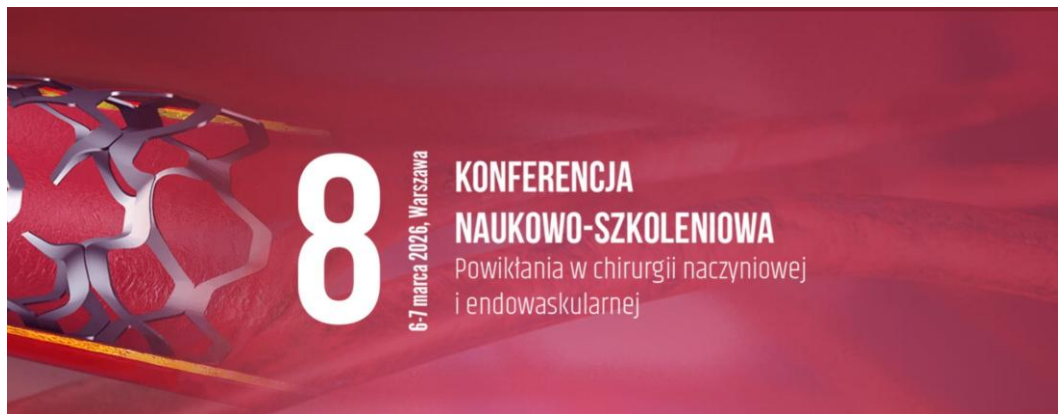

10:15–12:15 Sesja VI - Aorta cz. IV Trudne sytuacje, niekończąca się opowieść.

Prowadzący: Jacek Szmidt, Dariusz Jańczak, Artur Millnerowicz, Łukasz Dzieciuchowicz

- 10:15-10:30** Przeciek IB po rEVAR, śródoperacyjny udar niedokrwieny, operacja hybrydowa – kiedy przecieki kwalifikować do otwartych operacji? - **Łukasz Migdalski**
- 10:30-10:45** Udar niedokrwieny mózgu po implantacji stentgraftu do łuku aorty z jednoczasowym zaopatrzeniem rozwarstwienia obudwu tętnic szyjnych wspólnych i wewnętrznych - **Szymon Porębski**
- 10:45-11:00** Zabezpieczenie stentgraftem CMD Cook Arch Branch przecieku typu 3 po implantacji stentgraftu Nexus do łuku aorty - **Rafał Maciąg**
- 11:00-11:15** Powikłania po EVAR z powodu pękniętego tętniaka aorty brzusznej - **Hubert Stępak**
- 11:15-11:30** Trudny EVAR - doświadczenie, cierpliwość i szczęście szansą na sukces - **Eliza Pleban**
- 11:30-11:45** Wieloetapowe leczenie tętniaka prawej tętnicy podobojczykowej- jak zachować spokój w sytuacji kryzysowej? - **Adam Hydzik**
- 11:45-12:00** Rozwarstwienie aorty piersiowej po planowym zabiegu EVAR - **Hubert Stępak**
- 12:00-12:15** Powikłania zakrzepowe po zabiegach   wewnątrznacyniowych na układzie żylnym –
Adam Zieliński – Wykład sponsorowany

12:15 – 12:45 Przerwa kawowa

12:45–14:15 Sesja VII – Zabiegi na tętnicach biodrowych, tętnicach kończyn.

Prowadzący: Arkadiusz Jawień, Mirosław Dziekiewicz, Jerzy Głowiński, Jakub Kęsik

- 12:45-13:00** When bad goes worse. Endowaskularne leczenie pomostu udowo-podkolanowego - **Tomasz Nowakowski**
- 13:00-13:15** Endowaskularne zaopatrzenie powikłań nacyniowych w trakcie przezskórnych interwencji w obrębie tętnic biodrowych: krwawienie zaotrzewnowe, rozwarstwienie tętnicy biodrowej oraz migracja stentu - **Patrycja Czekańska**



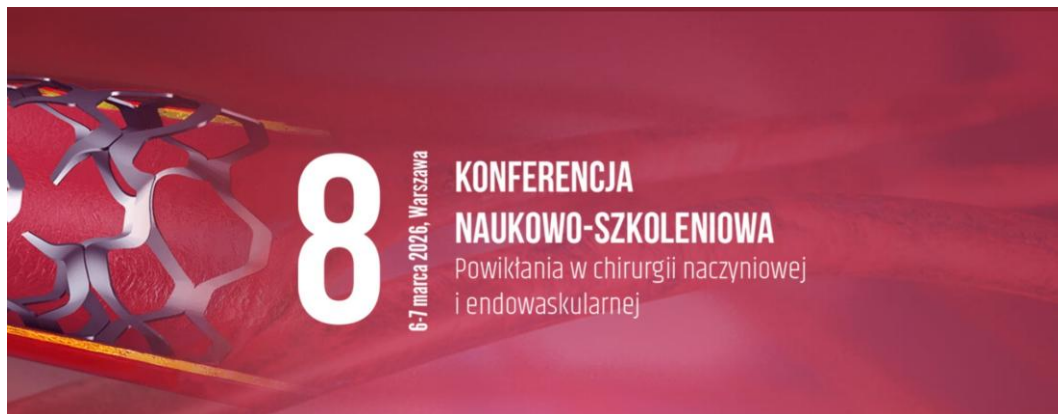

13:15-13:30 „Pancerny” pomost udowo-podkolanowy - **Wojciech Dudzic**

13:30-13:45 Endowaskularne zaopatrzenie tętniaka rzekomego tętnicy biodrowej zewnętrznej jako powikłania zakażenia endoprotezy stawu biodrowego - **Joanna Błaszak**

13:45-14:00 Udrożnienie tętnic biodrowych a zgorzel Fourniera - **Grzegorz Dziwiszek**

14:00-14:15 Niekontrolowane uwolnienie stentu na podziale aorty i jego migracja na wysokość odejścia tętnic nerkowych - **Andrzej Belowski**

14:15-14:45 **Lunch**

14:45–16:15 Sesja VIII – Trudne przypadki i efekt domina. Reoperacje.

Prowadzący: Radosław Kowalewski, Jacek Wroński, Włodzimierz Hendiger, Łukasz Migdalski

14:45-15:00 Dlaczego warto mieć zaprzyjaźnionego chirurga naczyniowego??? Nietypowe powikłania które mogą zaskoczyć nas każdego dnia - **Michał Sojka**

15:00-15:15 Ostre niedokrwienie jelit jako powikłanie zabiegu naprawczego nieprawidłowo wszczepionego stentgraftu brzuszego - **Karol Buszkiewicz**

15:15-15:30 Wieloletnie leczenie chorego z niedokrwieniem kończyn dolnych - **Mirosław Dziekiewicz**

15:30-15:45 Płacząca nerka jako powikłanie stentowania tętnicy nerkowej - **Adrian Karacz**

15:45-16:00 Angina abdominalis – trudny temat, jeszcze trudniejszy pacjent - **Łukasz Migdalski**

16:00-16:15 Przypadek zespołu Dunbara leczonego laparoskopowo – kiedy zwężenie naczynia wymaga dalszej interwencji? - **Sebastian Lenarcik**

16:15 **Zakończenie konferencji**